

DRA. ISABEL ELIA

FORMACIÓN ACADÉMICA

- Licenciada en Medicina y Cirugía por la Universidad de Valencia, promoción 1992-98.
- Suficiencia investigadora acreditada con Diploma de Estudios Avanzados en diciembre de 2002.
- Especialista en Radiodiagnóstico vía M.I.R., cursado en el Hospital Clínico Universitario de Valencia.
- Acreditación para dirigir instalaciones de Rayos X con fines diagnósticos. Consejo de Seguridad Nuclear. 6 de septiembre de 2005.
- Certificado de Aptitud Pedagógica (CAP). Instituto de Ciencias de la Educación. Universidad Politécnica de Valencia. Curso académico 2005-2006.
- Título Experto Universitario en Radiología Diagnóstica. Aula-Salud: Formación, Desarrollo e Innovación, SL. 03/06/2017-3/12/2017. 600 horas lectivas y 24 créditos ECTS.
- Título Experto Universitario en Radiología Vascular Intervencionista. Aula-Salud: Formación, Desarrollo e Innovación, SL. 01/10/2017-01/04/2018. 400 horas lectivas y 16 créditos ECTS.
- Título Experto en Salud Articular en Hemofilia. Departamento de Formación y Congresos de la Fundación General de la Universidad de Alcalá. 1/10/2019 – 1/06/2020. 400 horas lectivas. 16 créditos ECTS.
- Máster Propio en Gestión Clínica, Dirección Médica y Asistencial. Universidad CEU – Cardenal Herrera. 14/12/2019 – 14/12/2020.
- Máster en Imagen Médica 4Doctors. Universidad Francisco de Vitoria. Postgrado y Consultoría UFV Madrid. 22/10/2019 – 31/03/2021. 1500 horas lectivas. 60 créditos ECTS.
- Doctorada Cum Laude por la UV. "Precisión diagnóstica de la ecografía con respecto a la Resonancia Magnética, como patrón de referencia en la afectación sinovial, condral y ósea subcondral en la afectación articular de la hemofilia". 21 de diciembre de 2020.

IDIOMAS

- Inglés:
 - Nivel C1: Certificado de la E.O.I. de Valencia.
- Valenciano:
 - Nivel C2: Certificat de la Xunta Qualificadora de Coneixements de València.

EXPERIENCIA PROFESIONAL

- Radióloga de la clínica ERESA Campanar TC y RM (Valencia). Desde julio hasta diciembre de 2004.



- Radióloga de la Unidad de RM del Hospital Lluís Alcanyís. ERESA. Játiva (Valencia). Desde enero de 2005 hasta enero de 2006.
- Radióloga de la Unidad de RM y TC del Hospital General Universitario de Valencia. ERESA. Desde enero de 2006 hasta la actualidad.
- Miembro de la "Unidad Funcional de Mama" del Hospital General de Valencia (con certificado ISO de calidad). Desde enero de 2005 hasta el 14 de mayo de 2010.
- Miembro del Comité de Cirugía Torácica del Hospital General Universitario de Valencia desde enero de 2016 hasta mayo de 2010.
- Miembro del Comité de Tumores Colorectales desde enero de 2006 hasta mayo de 2010.
- Radióloga de la sección de musculoesquelético del Hospital Manises desde 1 de junio de 2010 hasta 29 de abril de 2014.
- Radióloga de la sección de musculoesquelético del Hospital Universitario y Politécnico La Fe de Valencia desde el 30 de abril de 2014 hasta el 16 de diciembre de 2020.
- Miembro del Comité de Sarcomas Musculoesquelético (acreditado como CSUR nacional por el Ministerio de Sanidad) del Hospital Universitario y Politécnico La Fe, de Valencia desde el 30 de abril de 2014 hasta el 16 de diciembre de 2020.
- Miembro del Comité de infecciones osteomusculares resistentes (acreditado como CSUR nacional por el Ministerio de Sanidad) del Hospital Universitario y Politécnico La Fe, de Valencia desde el 30 de abril de 2014 hasta el 16 de diciembre de 2020.
- Miembro de la Unidad de Coagulopatías Congénitas (acreditado como centro de referencia de la Comunidad Valenciana por la Conselleria de Sanitat) del Hospital Universitario y Politécnico La Fe, de Valencia, desde mayo de 2014 hasta el 16 de diciembre de 2020.
- Miembro desde su fundación de la Comisión de Prácticas Clínicas de Valor del Hospital Universitario y Politécnico la Fe de Valencia desde marzo de 2017 hasta 16 de diciembre de 2020.
- Responsable de la Unidad de Prevención de Cáncer de Mama (UPCM) la Fe II de Salud Pública desde diciembre de 2020 hasta noviembre de 2024.
- Miembro de la Junta Directiva (Secretaria) de la Sociedad de Radiología de la Comunitat Valenciana (SRCV) desde diciembre de 2019 hasta febrero de 2023.
- Revisora certificada de la revista Insights into Imaging (peer reviewer) desde 2017 hasta 2021. European Society of Radiology.
- Miembro de la Comisión Asesora del Programa de Prevención de Cáncer de Mama de la CV. Creada el 8 de septiembre de 2022 hasta 15 de noviembre de 2024.
- Plaza en propiedad por concurso oposición convocatoria 2018 como Facultativo Especialista en Radiodiagnóstico en el Hospital Universitario y Politécnico La Fe. Valencia. En situación de excedencia desde noviembre de 2024.
- Jefa de Servicio de Radiodiagnóstico Hospital IMED Colón (Valencia) desde 18 de septiembre de 2023 hasta la actualidad.

PUBLICACIONES



III Congreso Bianual SECPEC Valencia 2026

MÍNIMA INVASIÓN: LA EVOLUCIÓN LÓGICA

- Participación en Ensayo Clínico "Estudio Internacional de comparación de dosis de vacunación intranodal contra el Virus de inmunodeficiencia humana tipo 1 (HIV-1) en niños de 2 años de edad" Zúrich/Valencia 2002/2003.
- Esteban JM, Maldonado L, Elia I, Ferrando F. Valor de la ecografía power Doppler con contraste intravenoso (Levograf) en el diagnóstico de colecistitis aguda [Value of power Doppler ultrasonography with intravenous contrast medium (Levograf) in

- the diagnosis of acute cholecystitis]. Gastroenterol Hepatol. 2002;25(2):79-83. doi:10.1016/s0210-5705(02)70244-6
- Tratamiento del dolor de fracturas osteoporóticas mediante vertebroplastia. J.M. Elía Martínez, C. Núñez Cornejo, J.C: Valero Inigo, I. Elía Martínez, C. Núñez Cornejo, F. Aparisi Rodríguez. Rheuma 2005; abril, nº 2.
- Amastia y atelia como manifestación excepcional de displasia ectodérmica hipohidrótica en una mujer adolescente. J.J. Alcón Saez; M.A: Elía Martínez; I. Elía Martínez; M. Pont Colomer; E. Lurbe Ferrer. An Pediatr (Barc). 2008;69(3):279-91.
- Müller-Weiss Disease. DOI: 10.1594/EURORAD/CASE.12207. May 2016.
- Mycetoma foot. DOI: 10.1594/EURORAD/CASE.13444. May 2016.
- Dorsal Hypertrophied facet joint with spinal canal and foraminal estenosis. DOI: 10.1594/EURORAD/CASE.13444. Sept 2016.
- Distal Ulnar Reconstruction using the second metatarsal: Anatomical Study. Cavadas, P., Thione, A., Elía, I. JWrist Surg. Feb 2016. ISSN 2163-3916.
- Neuritis Ossificans, a very rare tumor. DOI: 10.1594/EURORAD/CASE.14060. Oct 2016.
- Hombro doloroso. Hemangioma en el músculo subescapular. V. Gallart-Úbeda, C. Real-Collado, I. Elía-Martínez, V. Iñigo-Huarte. Revista Rehabilitación. SERMEF. Diciembre 2016.
- Miryam Atarés Huerta, Isabel Elía Martínez, Cristina Ramírez Fuentes, Pablo Nogués Meléndez, Manuel Cifrián Pérez y Alejandro Montoya Filardi. Radiografía simple y densitometría. En: Felip Querol Fuentes. Lesiones musculoesqueléticas en la hemofilia Diagnóstico por imagen. Aran Ediciones S.L, 2018; 25-38.
- Pablo Nogués Meléndez, Isabel Elía Martínez, Miryam Atarés Huerta, Cristina Ramírez-Fuentes, Alejandro Montoya Filardi, Manuel Cifrián Pérez. Diagnóstico por imagen en tomografía computarizada de las lesiones musculoesqueléticas en hemofilia. En Felipe Querol Fuentes. Lesiones musculoesqueléticas en la hemofilia: Diagnóstico por imagen. Aran Ediciones S.L, 2018; 39-45.
- Cristina Ramírez-Fuentes, Isabel Elía Martínez, Pablo Nogués Meléndez, Miryam Atarés Huerta, Manuel Cifrián Pérez y Alejandro Montoya Filardi. Resonancia magnética de las lesiones musculoesqueléticas en hemofilia. En: Felipe Querol Fuentes. Lesiones musculoesqueléticas en la hemofilia: Diagnóstico por imagen. Aran Ediciones S.L, 2018; 47-57.
- Juan Delgado Moraleda, Isabel Elía Martínez, Pablo Nogués Meléndez, Miryam Atarés Huerta, Cristina Ramírez-Fuentes, Alejandro Montoya Filardi y Manuel Cifrián Pérez. Ecografía en el diagnóstico de las lesiones musculoesqueléticas en hemofilia. En Felipe Querol Fuentes. Lesiones musculoesqueléticas en la hemofilia: Diagnóstico por imagen. Aran Ediciones S.L, 2018; 59-71.
- Alejandro Montoya Filardi, Isabel Elía Martínez, Cristina Ramírez Fuentes, Miriam Atarés Huerta, Pablo Nogués Meléndez y Manuel Cifrián Pérez. Imagen de las



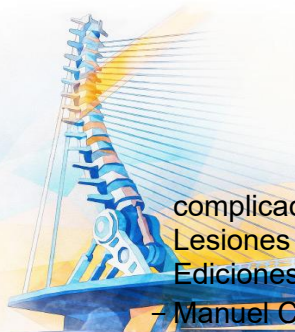

III Congreso Bianual SECPEC Valencia 2024

MÍNIMA INVASIÓN: LA EVOLUCIÓN LÓGICA

complicaciones articulares de la hemofilia en Pediatría. En: Felipe Querol Fuentes. Lesiones musculoesqueléticas en la hemofilia: Diagnóstico por imagen. Aran Ediciones S.L, 2018; 73-80.

- Manuel Cifrián Pérez, Cristina Ramírez Fuentes, Isabel Elía Martínez, Pablo Nogués Meléndez, Miryam Atarés Huerta, Juan Delgado Moraleda y Alejandro Montoya Filardi. Radiología intervencionista en el paciente hemofílico. En: Felipe Querol Fuentes. Lesiones musculoesqueléticas en la hemofilia: Diagnóstico por imagen. Aran Ediciones S.L, 2018; 81-89.
- Radiographic Location Does Not Ensure Precise Anatomic Location of the Femoral Fixation Site in Medial Patellofemoral Ligament Reconstruction. Vicente Sanchis-Alonso, Cristina Ramírez-Fuentes, Erik Montesinos-Berry, Isabel Elía, Luis Martí-Bonmatí. Orthop J Sports Med. 2017 Nov 21;5(11).
- Déficit motor en el puerperio. ¿Es la analgesia neuroaxial la causa más frecuente?. N. Fuertes Sáez, I. Giménez Jiménez, M. Batista Doménech, F. Montero Sánchez, I. Elía Martínez, P. Argente Navarro. Rev Esp Anestesiol Reanim. 2020; 67:215-8.
- Gallart Úbeda V, Elía Martínez JM, Puerta de Diego R, Elía Martínez I, Valero Inigo JC. Osteonecrosis multifocal. Actualización y caso clínico [Multiple osteonecrosis. Update and case report]. Rehabilitacion (Madr). 2020;54(1):63-67.
- J.M. Elía Martínez, R. Puerta de Diego, V. Gallart Úbeda, I. Elía Martínez. Plastia de rotación en escolar por osteosarcoma: Protetización y actualización. Rehabilitación. 9 noviembre 2020. <https://doi.org/10.1016/j.rh.2020.07.005>

SOCIEDADES MÉDICAS

- SERAM: Miembro de la Sociedad Española de Radiología Médica
- SEUS: Miembro de la Sociedad Española de Ultrasonografía
- SEDIM: Sociedad Española de Diagnóstico en Imagen Mamaria
- ECR: Miembro de la Sociedad Europea de Radiología
- SERME: Sociedad Española de Radiología Musculoesquelética
- ESSR: European Society of Musculoskeletal Radiology